

Réponse au quiz n°1 du numéro 44

Interception précoce d'une Classe III

10/09/2014

Carla D., âgée de 6 ans 1/2



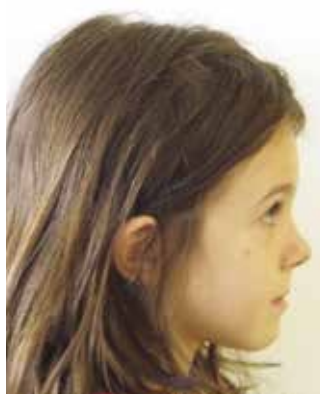

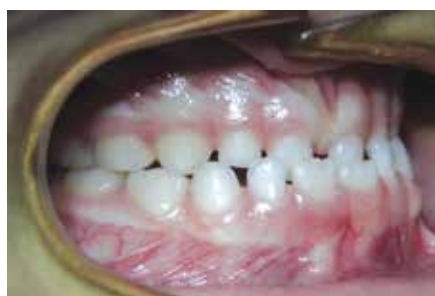

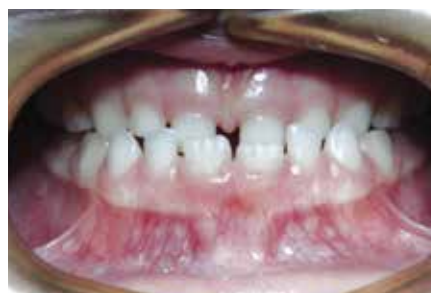

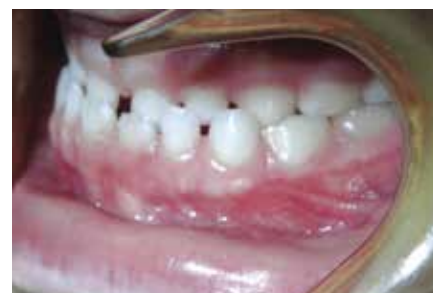

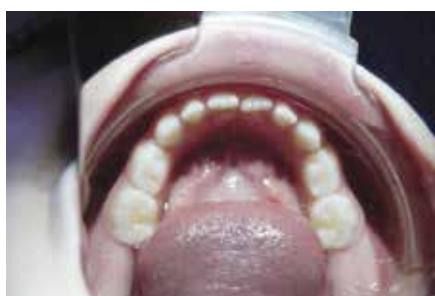

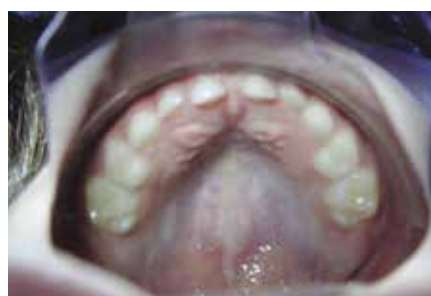

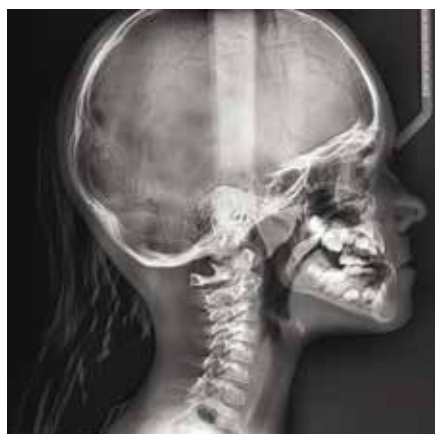

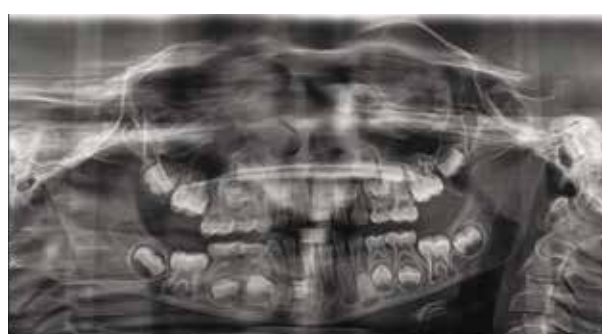

L'examen clinique et céphalométrique montrent une Classe III. Notre avis est de traiter précocement pour contrer l'évolution prévisible.

Le traitement a été réalisé en 6 mois avec l'utilisation d'un disjoncteur sur gouttières collées avec des pistes de Classe III selon Planas, associé à un masque de Delaire.

Des meulages sont faits espacés de 6 semaines, selon la méthode de Jean-Louis Raymond, en assurant une cinétique

mandibulaire de latéralité vaie.

6 mois plus tard, le dispositif est retiré. Une surveillance régulière montre la stabilité du résultat et l'évolution positive.

8 ans plus tard, aucun autre traitement n'a été fait sur Carla. L'interception précoce réalisée a évité l'évolution en CLIII qui était initiée et un traitement probablement plus lourd.

23/03/2016



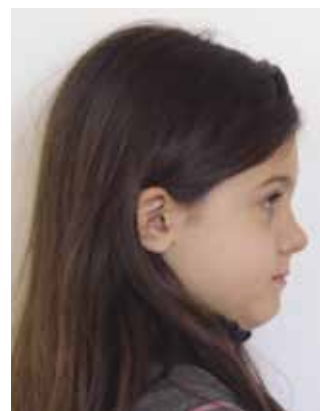

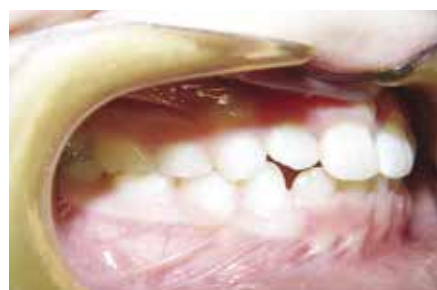

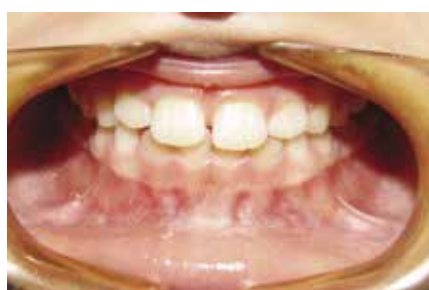

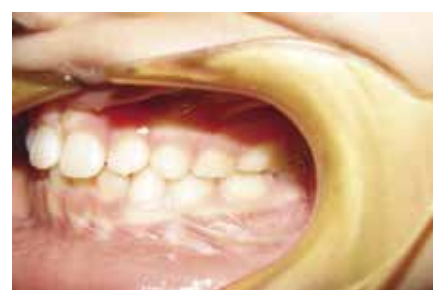

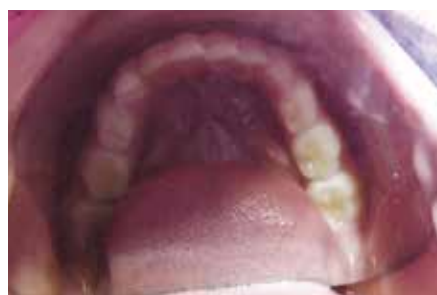

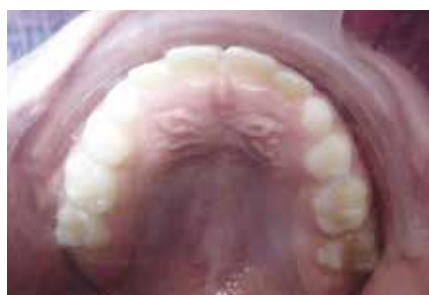

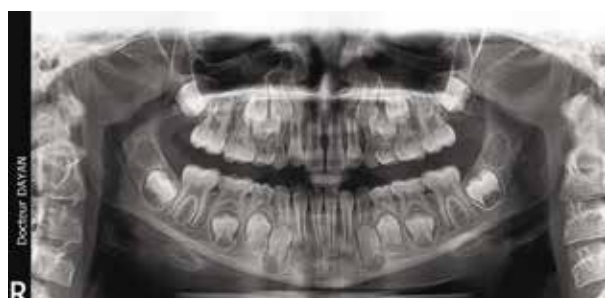

5/04/2017   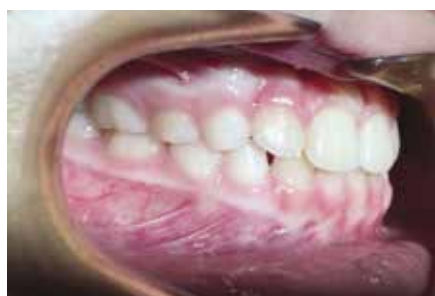 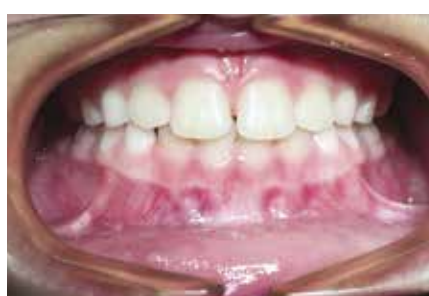 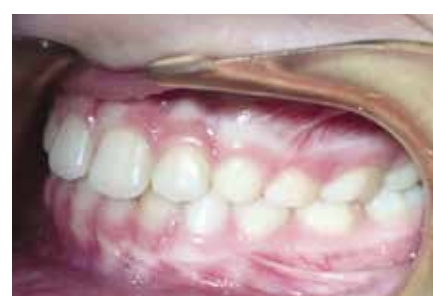 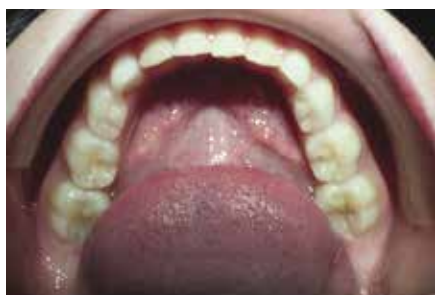 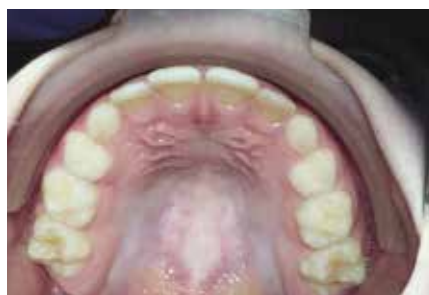 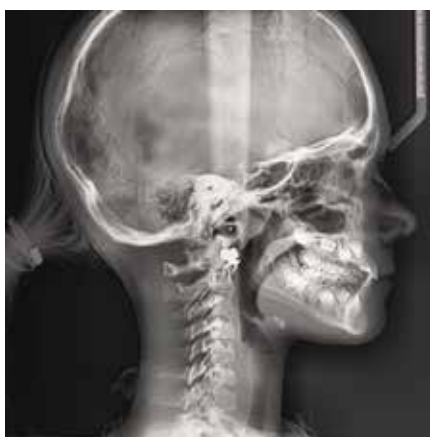 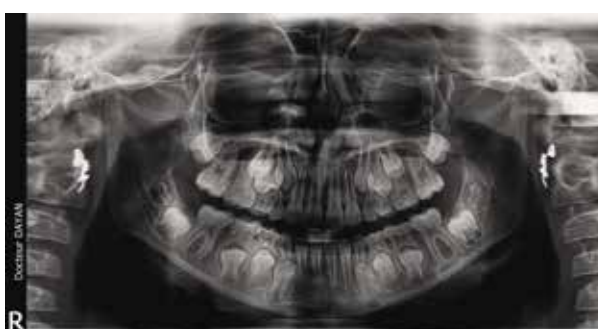 **18/04/2018**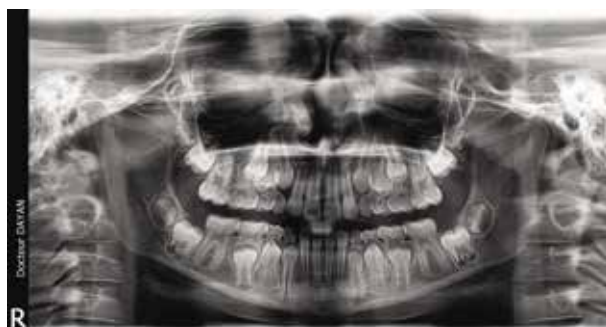 **3/04/2019**