



CLINIQUE
PAR LE DR ELIE CALLABE

Interception rapide de la Classe III d'origine fonctionnelle

Transformer le cas complexe en simple Classe I

Léo âgé de 10 ans : Classe III asymétrique avec forte demande psychologique.

Prescription du PUL3 :

- au maxillaire : vérin d'expansion avec deux ressorts en TMA d'expansion antérieure rapide (activation asymétrique)
- à la mandibule : vérin d'expansion avec arc vestibulaire pour redresser les incisives mandibulaires.

Durée de port : la correction de l'articulé inversé antérieur s'est faite en 6 semaines. Le PUL3 sera porté 6 mois jour et nuit et 6 mois la nuit seule.

Figures 1 à 16

Harmonisation globale selon Ricketts : Faciale - Fonctionnelle - Occlusale - Squelettique - Psychologique - Nutritionnelle - Temporelle.



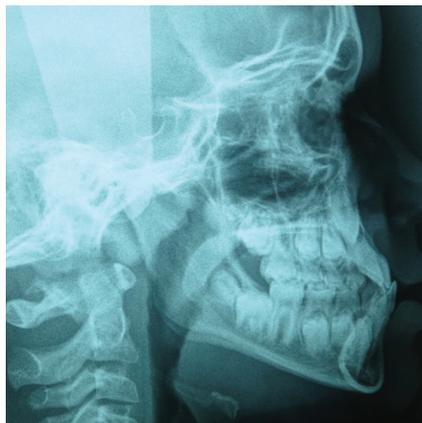

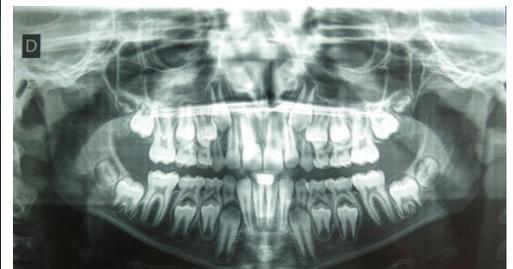

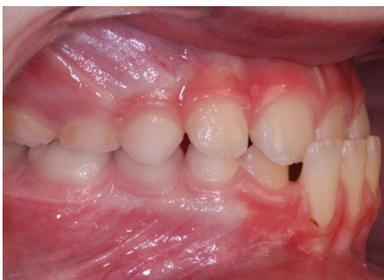

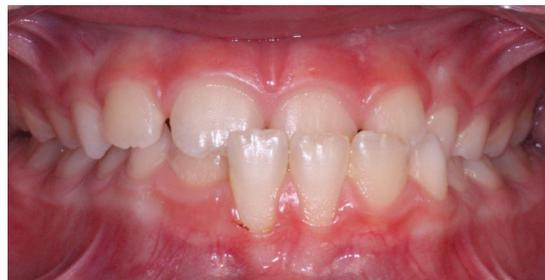

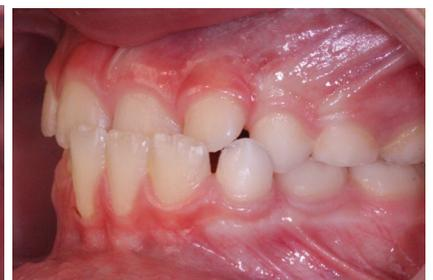

CAS CLINIQUE



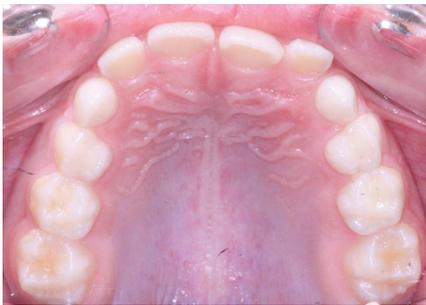

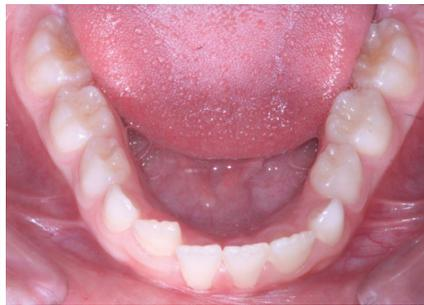

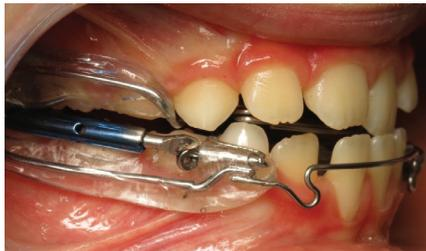

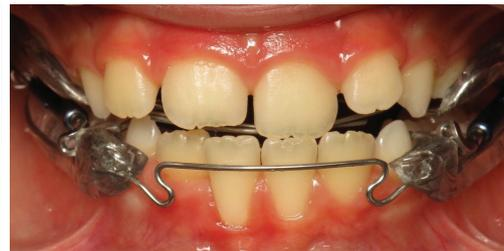

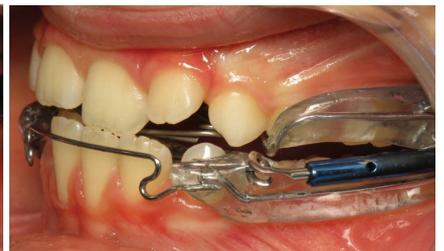

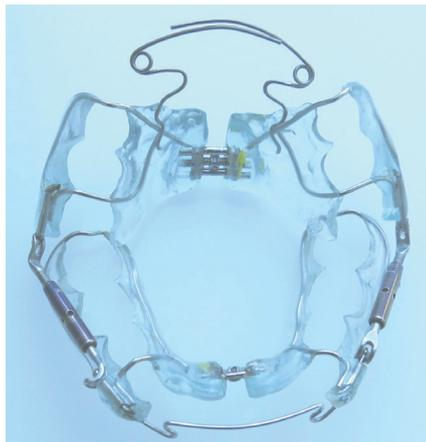

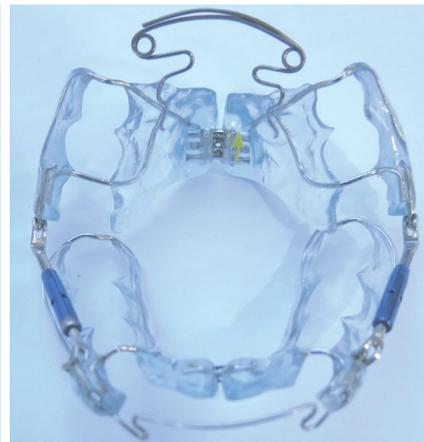

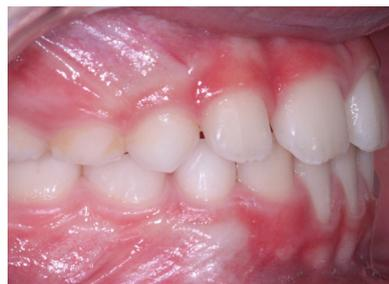

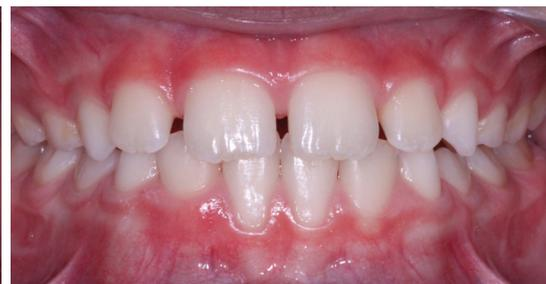

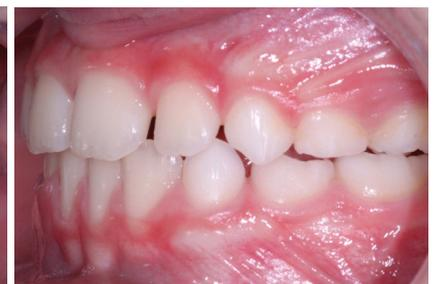

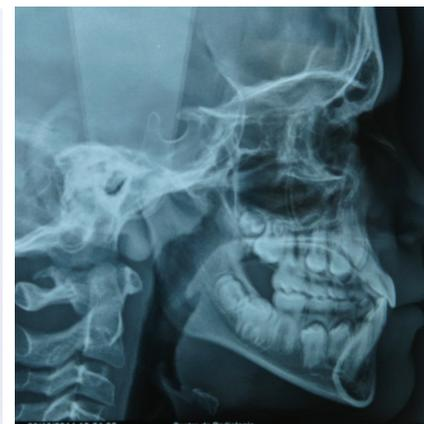

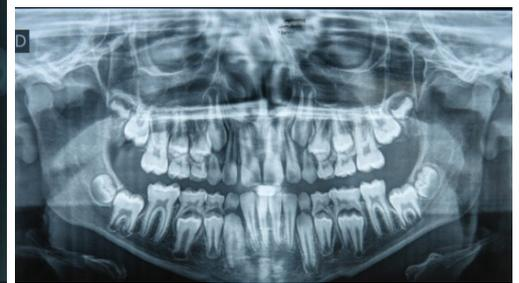

CAS CLINIQUE

Figures 17 à 23

Revu à 14 ans, ce patient présente une parfaite occlusion de Classe 1, sans aucun besoin de traitement orthodontique.

