

**CLINIQUE**

DR HUGUES LE GAC de LANSALUT  
Orthodontiste

# Traitement d'une classe II2 par gouttières transparentes et mini-vis

## 1. Bilan initial : mai 2020

Patiente de 40 ans  
Classe II div 2  
Classe II canines bilatérale  
Classe II molaires bilatérale  
Recouvrement incisif sévère, les incisives mandibulaires  
blessant le palais.

Le surplomb est anormal mais diminué par la rétroversion  
des incisives supérieures.

Il y a un sourire gingival complexant la patiente.

On peut noter un articulé croisé au niveau de 15 et 45 ainsi  
qu'un encombrement antérosupérieur et antéroinférieur.





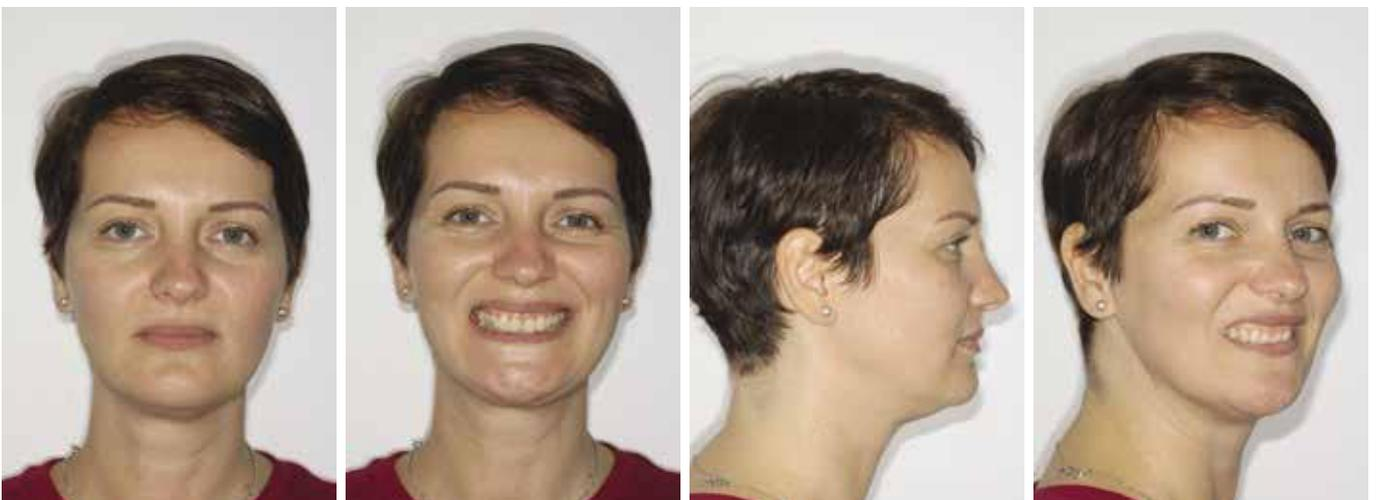

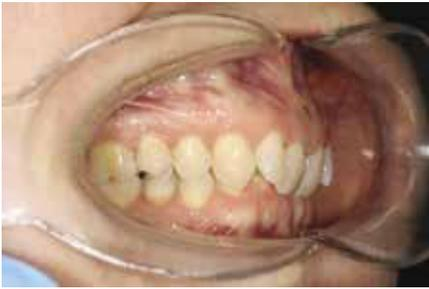

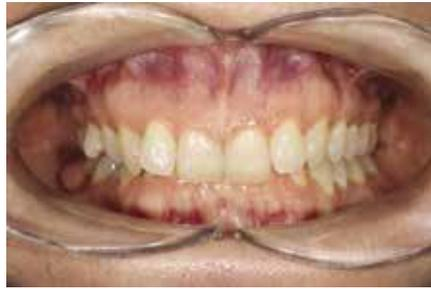

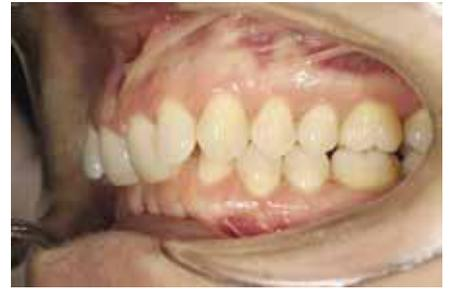

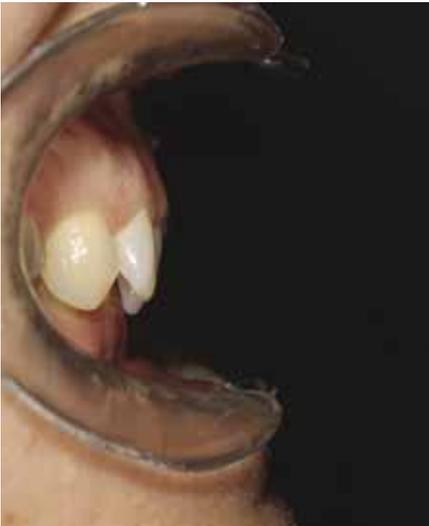

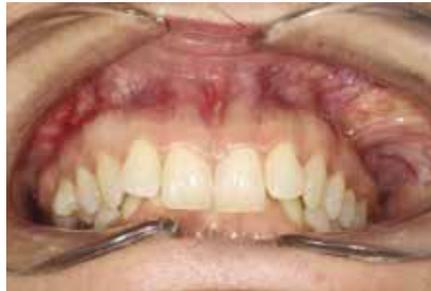

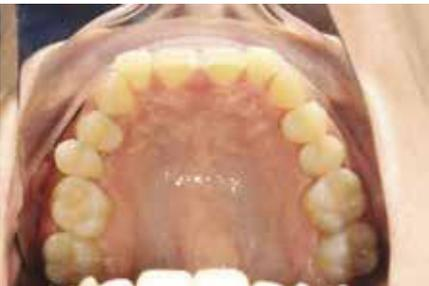

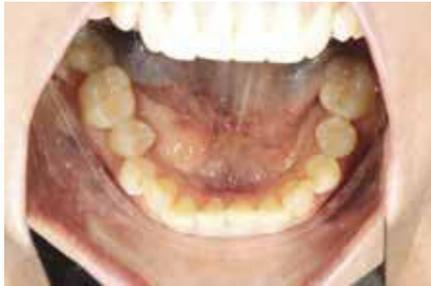

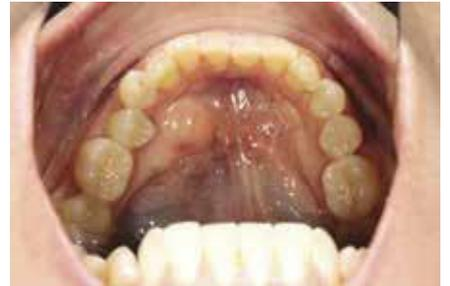

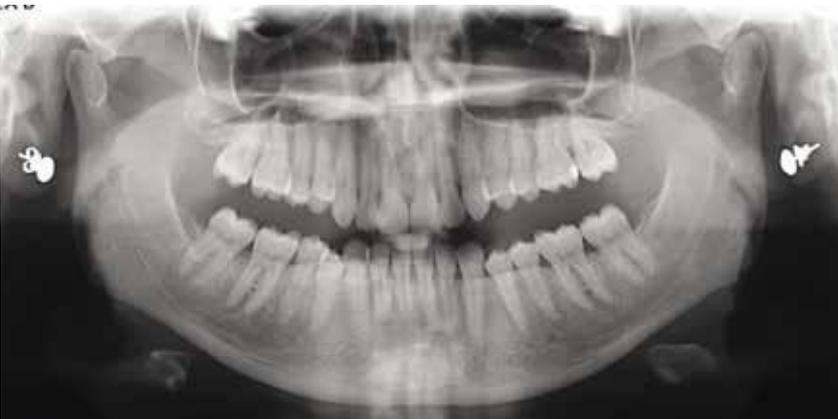

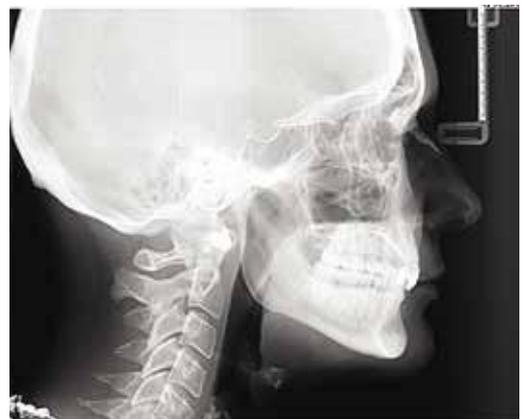

## 2. Etude Invisalign initiale avec contacts occlusaux : juillet 2020

Traitement par Invisalign, 60 gouttières en une seule série sans finition, en 20 mois, à raison de changements de gouttières tous les 9/10 jours selon une méthode de "dynamic change".



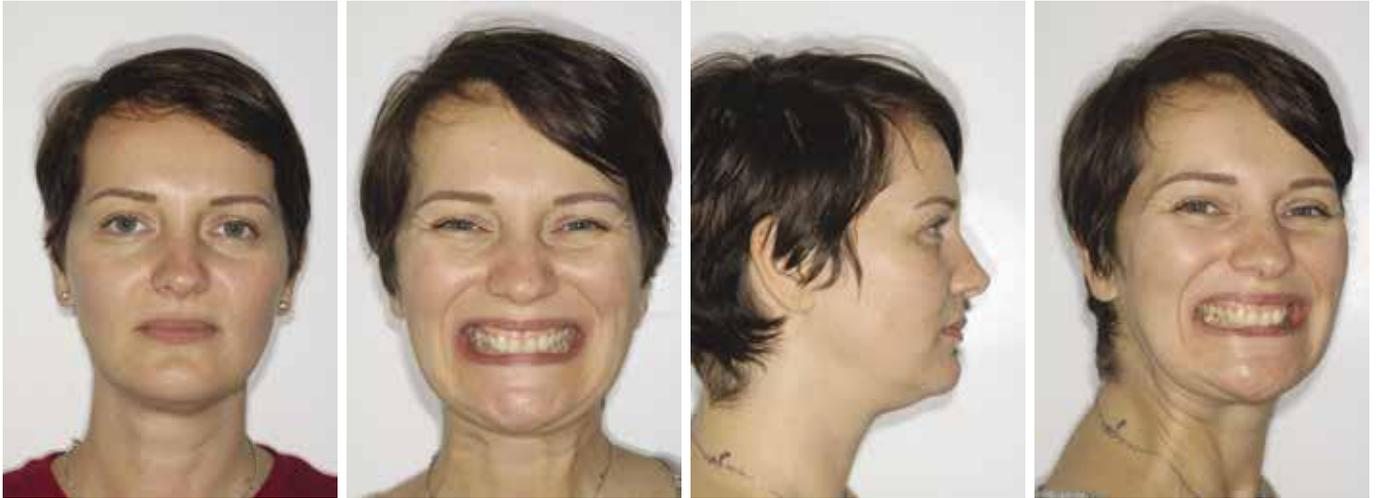

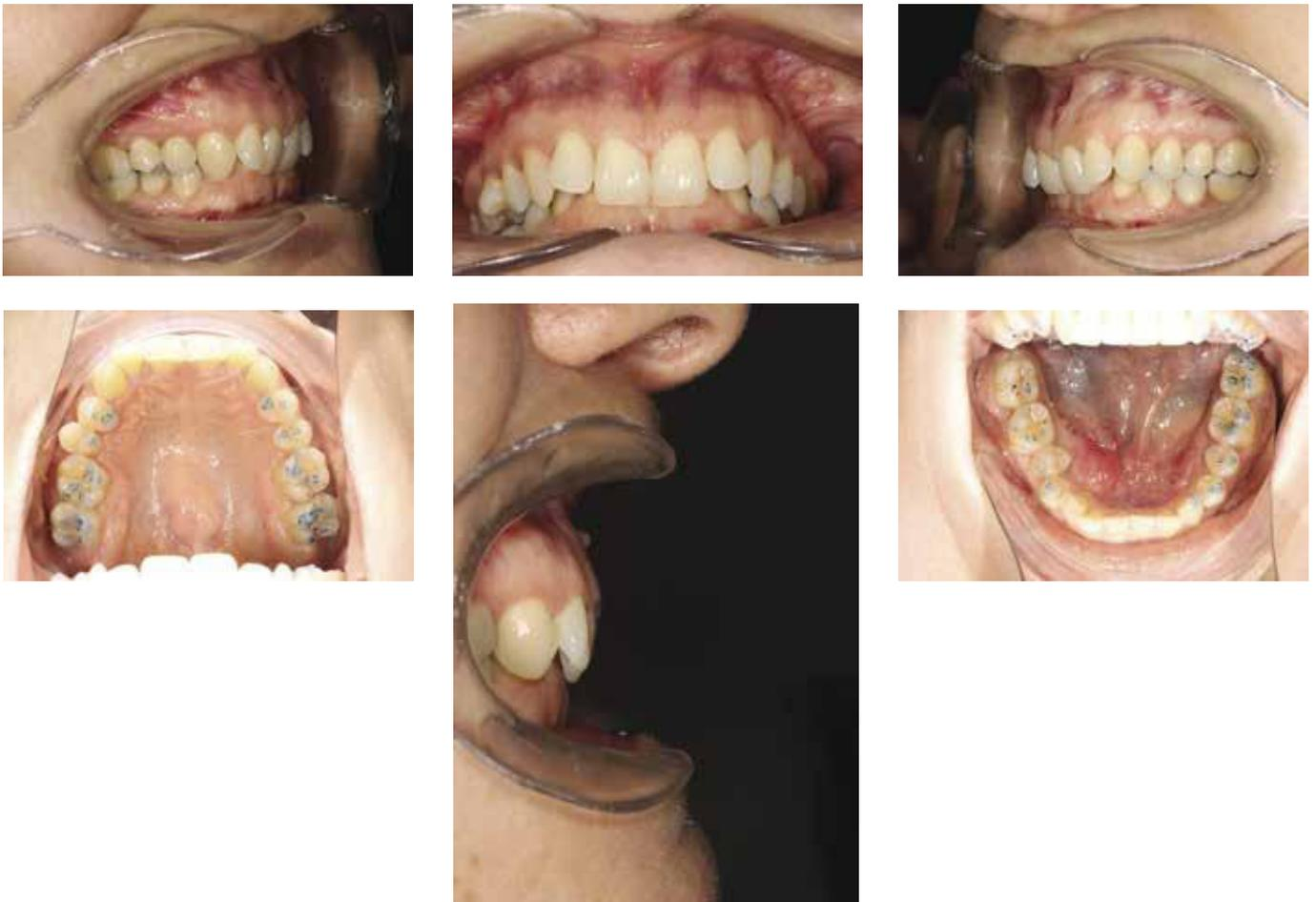

### 3. Collage et mini-vis : novembre 2020

Des minivis 0.9mm ont été placés entre 15/16 et 25/26, pour aider la distalisation séquentielle mais aussi l'ingression des incisives et canines pour résoudre le sourire gingivale.

Des powerarms ont été placés sur 14 et 24.

Des élastiques de classe II ont aussi été utilisés..



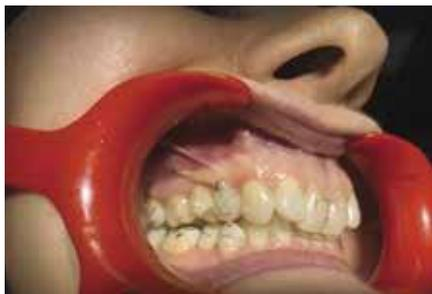

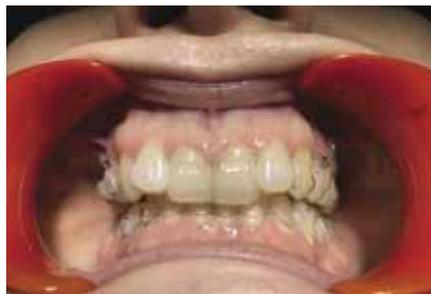

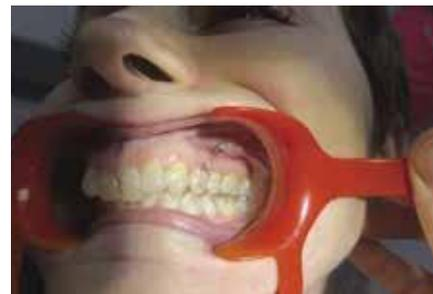

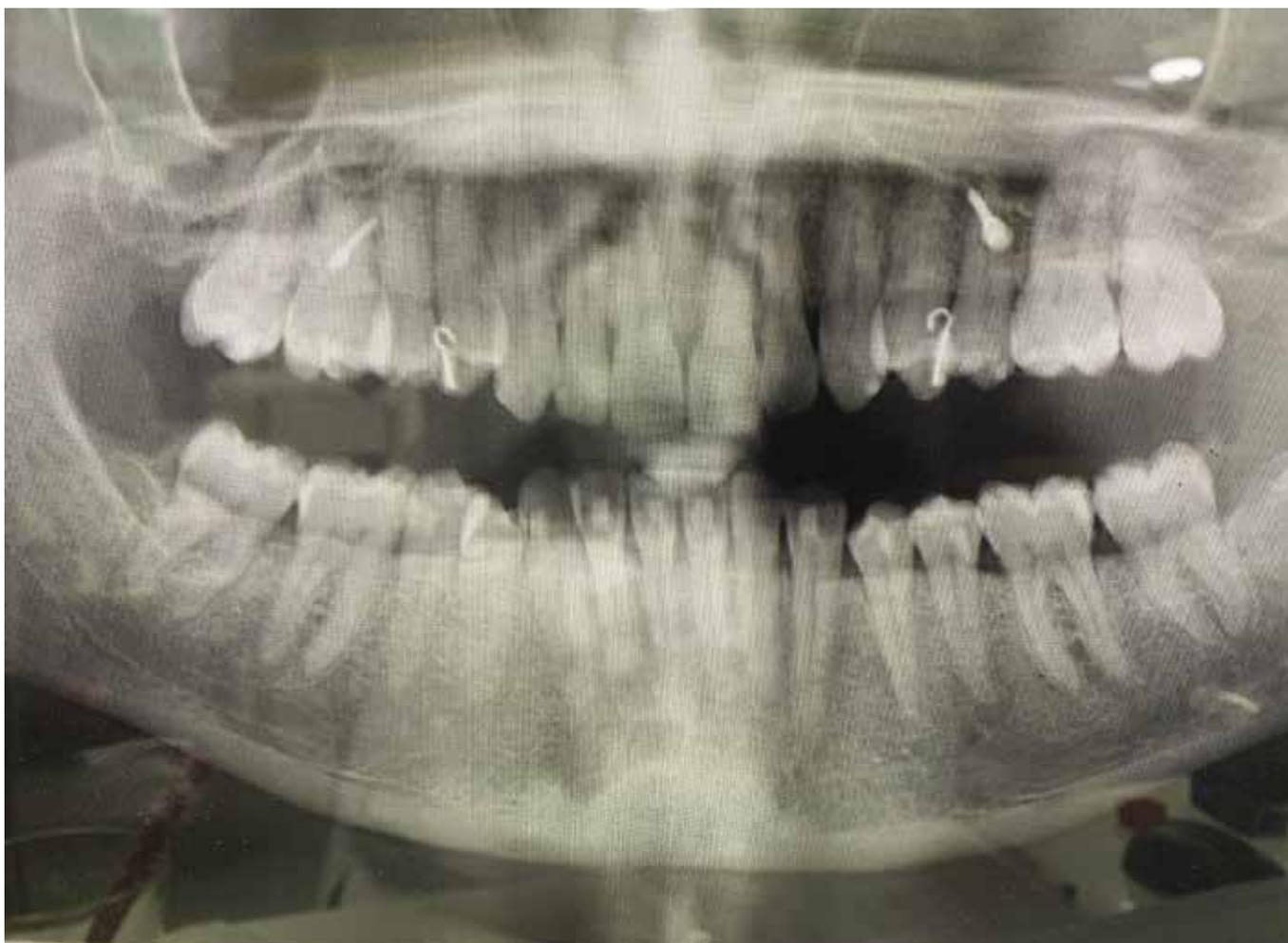

### 4. Bilan final : avril 2022

